

团 体 标 准

T/CVMA 270—2025

鸡寄生虫学剖检技术规范

Technical specifications on a parasitological dissection of chickens

2025-7-10 发布

2025-7-10 实施

中国兽医协会 发布

中国兽医协会
CVMA
全国动物卫生大会

前 言

本文件按照 GB/T 1.1—2020《标准化工作导则 第1部分：标准化文件的结构和起草规则》的规定起草。

请注意本文件的某些内容可能涉及专利。本文件的发布机构不承担识别专利的责任。

本文件由中国兽医协会团体标准技术委员会兽医寄生虫病防治分委会提出。

本文件由中国兽医协会归口。

本文件起草单位：南京农业大学、安徽科技学院、江苏农牧科技职业学院、中农华威制药股份有限公司。

本文件主要起草人：陆明敏、李祥瑞、严若峰、徐立新、宋小凯、刘欣超、袁橙、游锡火、曾徐浩、何钦义。

中国兽医协会
CVMA
全国团体

鸡寄生虫学剖检技术规范

1 范围

本文件规定了鸡寄生虫学剖检的剖检前准备、粪便检查、剖检操作流程、无害化处理。本文件适用于鸡的寄生虫学剖检。

2 规范性引用文件

下列文件中的内容通过文中的规范性引用而构成本文件必不可少的条款。其中，注日期的引用文件，仅该日期对应的版本适用于本文件；不注日期的引用文件，其最新版本（包括所有的修改单）适用于本文件。

GB/T 18448.1 实验动物 体外寄生虫检测方法
GB/T 18448.7 实验动物 疟原虫检测方法
GB/T 39760 实验动物安乐死指南
SN/T 1225 住白细胞虫病诊断方法 显微镜检查法

3 术语和定义

本文件没有需要界定的术语和定义。

4 剖检前准备

4.1 防护用具、试剂及仪器

4.1.1 工作服（实验服或一次性防护服）、口罩、手套、脚套、护目镜等个人防护用具，必要时可使用特殊个人防护设备。

4.1.2 手术刀柄、手术刀片、手术镊、手术剪、骨剪、解剖针、搪瓷盆、标本瓶等剖检用具与容器。

4.1.3 生理盐水、甘油酒精溶液、70%乙醇、巴氏液、10%福尔马林、消毒液等试剂。

4.1.4 体视显微镜、透射显微镜、解剖台、工作台等。

4.2 剖检动物选择

4.2.1 当怀疑鸡群有寄生虫病时，可在发病群体中选择有代表性的鸡只进行剖检。

4.2.2 剖检前应对选择鸡只的特异性症状和病变情况进行检查。应观察羽毛干燥性，鼻孔和眼分泌物情况，头部、躯体和腿部皮肤病变情况，呼吸异常情况，腹泻和血便情况等。

4.2.3 若出现死亡，发病和死亡（死亡时间不宜超过 24 h）的鸡只都剖检。

4.3 剖检注意事项

4.3.1 在进行完全解剖、检查及采集寄生虫时，应对照附录 A，重点关注各组织、器官和部位可能寄生的寄生虫种类，并将饲养方式、发病季节、年龄等因素考虑在内。

4.3.2 注意观察寄生虫所寄生部位的病变，对虫体进行计数，为寄生虫病的准确诊断提供依据。病变组织或含虫组织标本可用 10%福尔马林溶液固定保存。对有疑问的病变组织应做切片检查。

4.3.3 剖检时应在剖检登记表上详细填写动物种类、品种、年龄、性别、编号、营养状况、临床症状、剖检病变等信息，剖检登记表见附录 B。在采集标本时，将标本采集时的有关情况按标本编号记于登记表上，宿主的主要病理变化、寄生虫的种类、感染率和感染强度等均做详细记录。

4.3.4 采集的寄生虫标本分别置于不同的容器内，且由不同脏器、部位取得的虫体，应按种类分别计数且分别保存，均采用双标签，即投入容器中的内标签和在容器外再贴上外标签，最后把容器密封。内标签可用铅笔书写，标签上应记明畜别、编号、虫体类别、数目以及检查日期等。

5 粪便检查

5.1 基本要求

进行剖检前可先采集粪便参照附录C进行虫卵/卵囊检查、鉴定及计数，初步确定动物体内寄生虫的寄生情况，但在剖检时不应忽视未发现特征性虫卵的虫体。

5.2 蠕虫粪便学检查

采集新鲜粪便，使用漂浮法、沉淀法等，依据虫卵特征等判定吸虫、绦虫、线虫或棘头虫寄生情况。

5.3 原虫粪便学检查

取新鲜粪便，直接做涂片检查有无鸡球虫卵囊等，或经漂浮法等处理提高检出率，并配合革兰氏染色、抗酸染色、改良抗酸染色、金胺-酚染色等技术，以助于识别和分类。

6 剖检操作流程

6.1 体外寄生虫采集

6.1.1 体外寄生虫检测按照 GB/T 18448.1 的规定执行。在未剖开胸、腹腔前，先观察羽毛和皮肤上是否有外寄生虫，如虱、螨、蚤、蜱等。如发现虫体，可镊取虫体置于保存液中。

6.1.2 鸡体虱、鸡羽虱、鸡翅长羽虱、鸡角羽虱、异形角羽虱等虱类：在泄殖孔、翅膀下方、头（鸡冠和肉髯）和腿部等部位采集，虱卵常结团粘在羽毛上。采集到的虫体置于标本瓶内饥饿 2-3 天后加入 10%福尔马林或 70%酒精保存，将虱卵连羽毛取下保存。

6.1.3 鸡皮刺螨、林禽刺螨、囊禽刺螨、突变膝螨、鸡膝螨、鸡奇棒恙螨等螨类：需采螨镜检，根据形态特征确定螨种类。鸡皮刺螨在鸡舍栖架上、墙缝内、产蛋箱的接缝处采集；林禽刺螨、囊禽刺螨从鸡肛门周围的羽毛上采集；突变膝螨刮取足部皮屑（刮至轻微出血）采集，鸡膝螨拔羽毛采集；鸡奇棒恙螨幼虫在翅内侧、胸两侧和腿内侧的皮肤上采集。

6.1.4 鸡冠蚤等蚤类：在家禽头部皮肤处采集，如发现虫体，可夹取保存。

6.1.5 波斯锐缘蜱等蜱类：成虫、若虫在鸡的脚趾部无毛区采集，幼虫在鸡翼下无毛部采集。另外，也可在鸡舍墙缝等环境中采集藏匿软蜱。采集到的虫体可置于标本瓶内饥饿 7-10 天后进行鉴定。

6.2 血液寄生虫检查

通过鸡翅静脉、颈静脉、跖静脉采血或心脏采血等方式采集血液，制作血涂片，吉姆萨或芮氏染色镜检，按照GB/T 18448.7观察血液中有无鸡疟原虫，并按照SN/T 1225观察有无卡氏住白细胞虫和沙氏住白细胞虫。

6.3 处死方式

检查体表后，遵循GB/T 39760中实验动物安乐死指南的要求与规范，选择以下任一方法处死：在密闭容器内实施CO₂过量吸入；头部进行寰枕关节脱臼；静脉注射巴比妥酸盐。

6.4 头部检查

检查头部，包括眼、耳、鸡冠、口和喙。在眼结膜内及瞬膜下，检查有无鸡嗜眼吸虫或孟氏尖旋尾线虫。检查口腔，在口腔内白斑可能由禽毛滴虫感染所引起，应注意收集相应虫体。

6.5 胸腔和腹腔的剖检

打开体腔，剪开大腿与腹部相连的皮肤，将大腿向外翻压直至髋关节脱臼，使尸体背卧平放于瓷盘上。剪开颈部皮肤、腹部皮肤，从剑状软骨后缘剪一小口，分别由两侧向前沿肋骨和肋软骨的交界处剪开并小心向前剪断胸骨，沿开口处向后打开腹腔，使内脏完全暴露。打开胸腔和腹腔时勿剪破内部脏器如肠道、肝脏等，分别剥离和摘出消化系统、呼吸系统、淋巴组织、泌尿生殖系统、心脏等，并注意脏器是否有异位和病变。

6.6 消化系统检查

6.6.1 基本要求

消化系统区分为食管、嗉囊、腺胃、肌胃、小肠、盲肠、直肠等部分，操作时可切开食管连接前胃的部位并横断直肠后，从腹中取出整个胃肠道，分别放在单独的容器内（玻璃缸或搪瓷盆）。

胃、肠等腔道器官在清水中剪开各脏器，将内容物洗于水中，其黏膜面则在容器内沾水清洗后，仔细观察是否有虫体埋于黏膜浅层。如果发现虫体，可用挑虫针将虫体挑出放在盛有生理盐水的平皿内。洗下的内容物在容器中多次反复加水沉淀直至水澄清时为止，取少量沉渣和水置于平皿中仔细观察，一直到全部沉渣检查完为止。

肝脏等实质器官可在水中剪碎或撕碎后，取液体反复沉淀检查。

6.6.2 食管、嗉囊

食道、嗉囊黏膜面应仔细检查。用小刀或载玻片刮取黏膜表层，压在两块载玻片之间检查，当发现虫体时，揭开上面的载玻片，用挑虫针将虫体挑出。在食管或嗉囊内可能见有嗉囊筒线虫、旋锐形线虫、有轮毛细线虫及捻转毛细线虫。

6.6.3 腺胃、肌胃

如在腺胃的黏膜上发现紫红色斑，在透过光线观察时特别明显，可能是寄生在腺胃组织深部的四棱线虫雌虫，其雄虫寄生于胃黏膜表面。此时，可将黏膜面在容器中用力抹洗并反复沉淀或刮取黏膜粘液，用放大镜边观察边采集。在腺胃还可见旋锐形线虫。

先观察肌胃角质膜有无虫体，然后撕去角质膜观察膜下是否有虫体。将找到的虫体放于70%酒精或巴氏液中。在肌胃中常见小钩锐形线虫寄生。

6.6.4 肠道

从十二指肠开始，把小肠、盲肠及直肠分开。将各段肠管用剪刀剪开，仔细检查肠内容物和黏膜。如发现有寄生虫应用解剖针挑取虫体放于70%酒精或巴氏液内，尤其注意细小的绦虫，不要将头节拉断。对于寄生在黏膜上的小虫体，刮取粘液，将其夹在两玻片间于低倍镜下检查。如发现虫体，用挑虫针轻轻挑出，放于保存液内。对于火鸡组织滴虫，取病鸡新鲜盲肠内容物，以温生理盐水（40℃左右）稀释，做悬滴标本检查，在显微镜下可发现活动的虫体。对于鸡球虫，除粪便检查外，还可取肠壁刮取物检查裂殖体（子）或卵囊。

寄生于小肠的虫体可能有：节片戴文绦虫、片形皱褶绦虫、鸡膜壳绦虫、有轮赖利绦虫、棘沟赖利绦虫、四角赖利绦虫、鸡蛔虫、膨尾毛细线虫、鸽毛细线虫、大多形棘头虫、鸡球虫、禽毛滴虫等；

寄生于盲肠、直肠虫体可能有：纤背背孔吸虫、宫川棘口吸虫、卷棘口吸虫、鸡异刺线虫、前殖吸虫、鸡后口吸虫、鸡球虫、火鸡组织滴虫等。

6.6.5 肝脏、胆管、胆囊、胰腺

肝脏尽可能沿大的胆管剪开，在水中边挤边洗，再把肝撕碎或剪碎，然后反复洗涤之后倒在平皿内检查虫体。胆囊单独剪开查找，幼禽的肝脏采用压片法检查，把肝脏预先切成小块，逐块地进行检查。胰腺可不检查。当发现肝肿大，表面出现大量白色或绿色、圆形、中央凹陷边缘稍隆起的坏死性病灶，提示火鸡组织滴虫感染。另外，胆管、胆囊内可能发现次睾吸虫寄生。

6.7 呼吸系统检查

6.7.1 基本要求

呼吸系统由鼻腔、鼻窦、喉、气管、肺、气囊等组成，寄生于鸡的呼吸系统的寄生虫种类较少，主要有比翼线虫、气囊胞蚴等。一些原虫如贝氏隐孢子虫、刚地弓形虫、禽毛滴虫等也可寄生于鸡的呼吸系统。另外，鸡住白细胞虫、鸡疟原虫、肉孢子虫等全身性寄生原虫的裂殖生殖阶段亦可见于呼吸系统。

6.7.2 检查鼻腔与鼻窦

沿上喙剪开并检查鼻窦，然后将无菌剪刀的一侧插入眶下窦。在每个窦的侧壁做纵向切口并检查。先用肉眼观察有无虫体，而后刮取粘液镜检。鼻窦内可见有孟氏尖旋尾线虫。

6.7.3 喉头、气管、肺、气囊

喉头、气管、肺和气囊可一起检查。剪开喉头、气管和支气管，肉眼观察后刮取粘液镜检，再将肺剪碎，在水中边挤边洗，稍停片刻，将浮在水面的肺组织碎块捞去，沉渣换水清洗，最后剩下沉淀倒在平皿内查找虫体。主要检查气管和喉头内有无斯克里亚宾比翼线虫或气管比翼线虫，气囊内可能存在气囊胞蚴。

6.8 淋巴系统检查

鸡淋巴系统包含胸腺、脾脏、法氏囊、肠道淋巴组织等。胸腺位于颈部，脾脏位于前胃和肌胃的交界处，法氏囊位于泄殖孔背侧，派尔氏结和盲肠扁桃体等肠道淋巴组织可在打开肠道时检查。将胸腺、脾脏、肠道淋巴组织剪成碎块并用反复沉淀法检查。法氏囊检查方法同肠管，主要检查其中有无前殖吸虫。对于法氏囊中的贝氏隐孢子虫，可刮取黏膜，进行涂片、染色后镜检观察虫体。

6.9 泌尿生殖系统检查

分离并检查肾脏、睾丸、卵巢、输卵管、泄殖腔。肾脏、睾丸及卵巢检查方法同肝脏，输卵管和泄殖腔可一起查找虫体，方法同肠道检查。在输卵管内可查到多种前殖吸虫，泄殖腔中主要检查有无贝氏隐孢子虫。

6.10 心脏和心包腔

分离并检查心脏和心包腔，在生理盐水中将其剪碎洗净，弃去大组织块，用沉淀法处理后，检查沉淀物。对有病变的部位，要压片进行镜检。

6.11 肌肉检查

从胸部、腿部等处的肌肉切取小块，仔细眼观检查，然后作压片镜检，检查住白细胞虫、刚地弓形虫及肉孢子虫。

7 无害化处理

7.1 尸体、组织和污水的处理

将剖检后的尸体、组织等装入专用防漏袋中送无害化处理部门进行无害化处理。剖检过程中的冲洗用水集中回收于消毒池，血液、体腔积液等冲洗入专用消毒池中，不应直接排入下水道。

7.2 物品消毒及处理

一次性使用物品、剖检后产生的废弃物装入专用医疗废弃物包装袋进行消毒和处理。剖检用具等重复使用的物品经消毒液浸泡后，清水洗净并进行灭菌消毒。不适用于浸泡消毒的物品，使用酒精棉擦拭消毒或经紫外灯照射消毒。

7.3 剖检场所消毒

剖检时，定时喷洒消毒液以保持剖检污染区中消毒液的浓度。剖检完成后，以解剖台、地面等操作区域为重点，对剖检场所进行喷洒消毒。人员离开后，剖检场所使用紫外线消毒灯照射、熏蒸消毒等方式进行深度消毒。

附录 A

(资料性)

鸡主要寄生虫及寄生部位

鸡主要寄生虫及其寄生部位如图A.1所示。



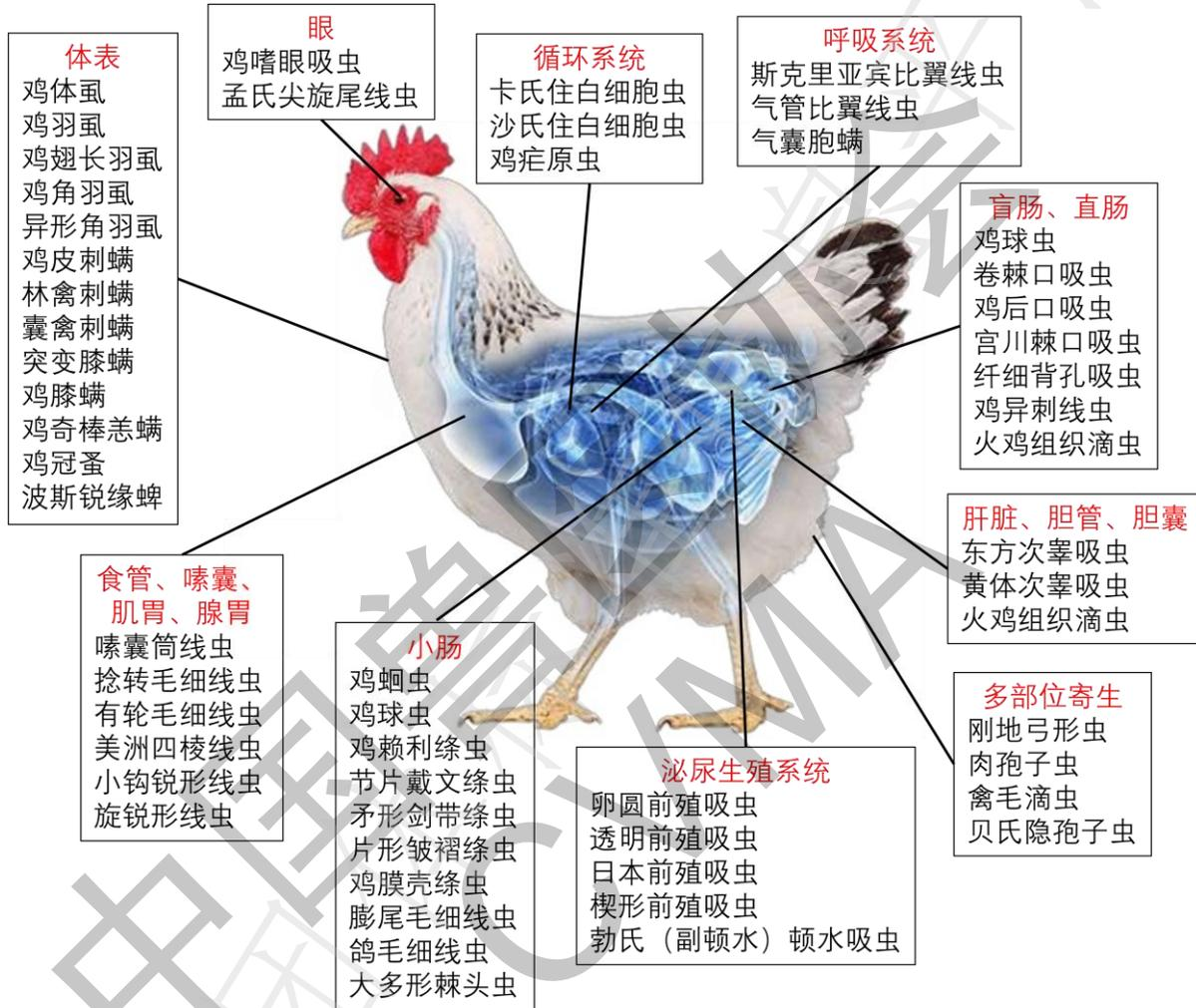

图A.1 鸡主要寄生虫及寄生部位示意图

附 录 B
(资料性)
鸡寄生虫剖检记录表

鸡寄生虫剖检记录表如表B.1所示。

表B.1 鸡寄生虫剖检记录表

| 时 间 | 年 月 日 | 剖检地点 | | | 剖检者 | | |
|----------------------------|---|---------|------|------------|-------|--------|------|
| 动物品种 | | 编 号 | | | | | |
| 动物性别 | | 年 龄 | | | 动物来源 | | |
| 动物描述（外观、精神等） | | | | | | | |
| 剖 检 情 况 | | | | | | | |
| | 部 位 | 采集虫体/卵数 | 形态描述 | 初步判断 种类 | 实验室鉴定 | 确诊种类名称 | 形态描述 |
| 体 外 寄 生 虫 | | | | | | | |
| | | | | | | | |
| | | | | | | | |
| | | | | | | | |
| | | | | | | | |
| | | 合计 | | | | | |
| 体 内 寄 生 虫 | | | | | | | |
| | | | | | | | |
| | | | | | | | |
| | | | | | | | |
| | | | | | | | |
| | | 合计 | | | | | |
| 粪 便 检 查 情 况 | 每克直肠粪便 虫卵数 | | 吸虫数 | 绦虫数 | 线虫数 | 棘头虫数 | 原虫数 |
| | | | | | | | |
| | 各种虫卵大小 (长 μm ×宽 μm) | | | | | | |
| | 各种虫卵形态图 | | | | | | |

附录 C
(资料性)
家禽常见寄生虫卵(卵囊)

家禽常见寄生虫卵(卵囊)如图C.1所示。



标引序号说明:

- 1——鸡蛔虫卵;
- 2——鸡异刺线虫卵;
- 3——类圆线虫卵;
- 4——孟氏眼线虫卵;
- 5——螺旋蛔饰带线虫卵;
- 6——四棱线虫卵;
- 7——鹅裂口线虫卵;
- 8——毛细线虫卵;
- 9——鸭束首线虫卵;
- 10——比翼线虫卵;

- 11——卷棘口吸虫卵；
- 12——嗜眼吸虫卵；
- 13——前殖吸虫卵；
- 14——次睾吸虫卵；
- 15——背孔吸虫卵；
- 16——毛毕吸虫卵；
- 17——楔形绦虫卵；
- 18——有轮赖利绦虫卵；
- 19——鸭单睾绦虫卵；
- 20——膜壳绦虫卵；
- 21——矛形剑带绦虫卵；
- 22——片形皱褶绦虫卵；
- 23——鸭多型棘头虫卵；
- 24~26——巨型艾美耳球虫（孢子化）卵囊；
- 27~29——柔嫩艾美耳球虫（孢子化）卵囊；
- 30~32——早熟艾美耳球虫（孢子化）卵囊；
- 33~35——堆形艾美耳球虫（孢子化）卵囊；
- 36~38——毒害艾美耳球虫（孢子化）卵囊；
- 39~41——和缓艾美耳球虫（孢子化）卵囊。

图C.1 家禽常见寄生虫虫卵（卵囊）模式图